



G.Durand , S.Bommart

Femme 65 ans

ATCD :cancer du sein gauche opéré en juin 2012
gg satellite +

- 3 cures d'épirubicine ,fluorouracil et endoxan
- 3 cures docetaxel , trastuzumab et pertuzumab
- Avec radiothérapie



- Dyspnée type 3
- Toux a l'inspiration forcée
- TDM aspect interstitiel « lymphangite / autre pathol.infiltrative » !!!!!!!!!!!!!!!!!!!!!
- Lba non contributif...(bronchospasme)



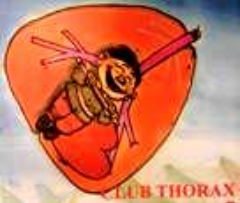

17/12/12

5/7/13

444 px Valeur : -3024.00
mm Y: 117.83 mm Z: -63.35 mm



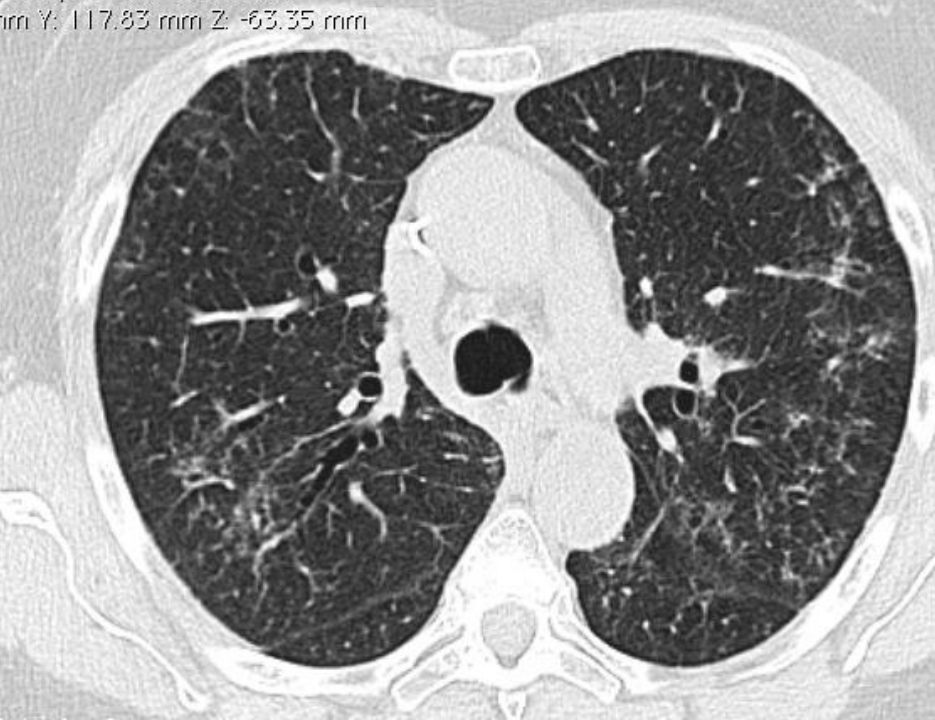

444 px Valeur : -3024.00
mm Y: 126.60 mm Z: -52.75 mm





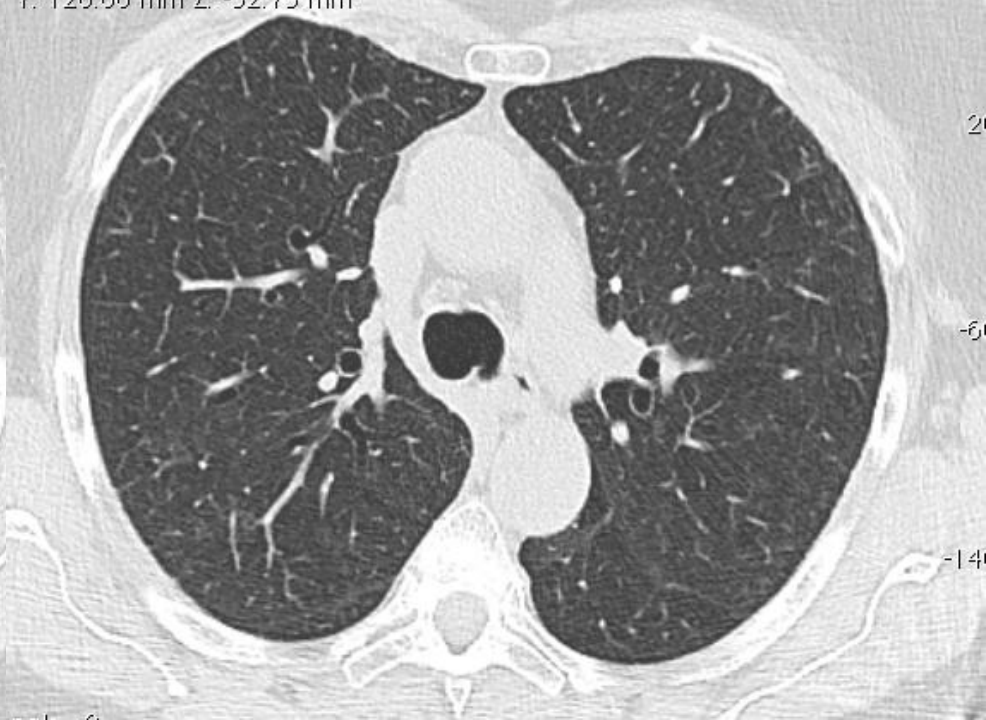

17/12/12

5/7/13

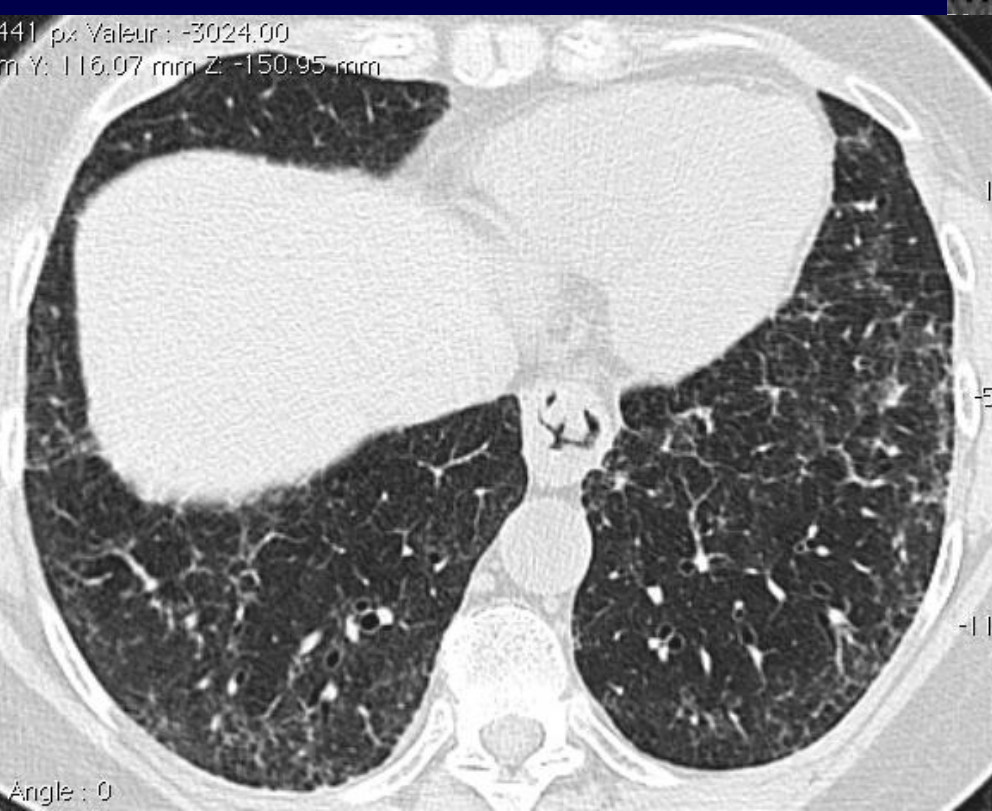

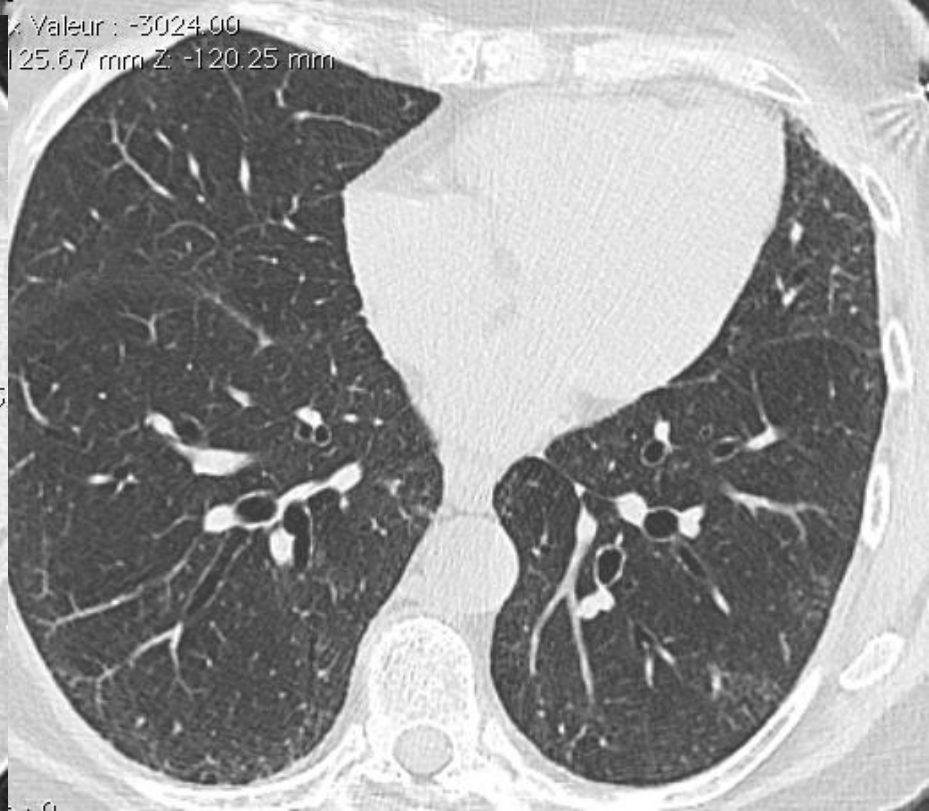

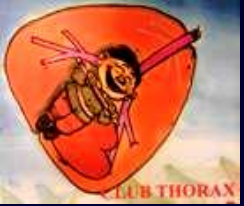

17/12/12

5/7/13

116.51 mm Z: -48.95 mm





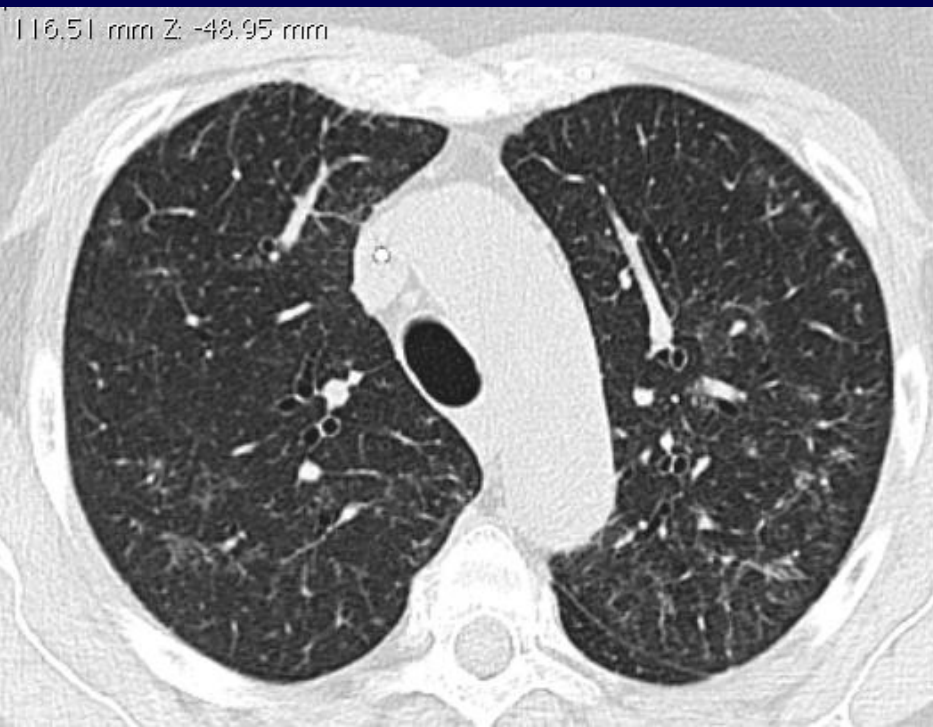

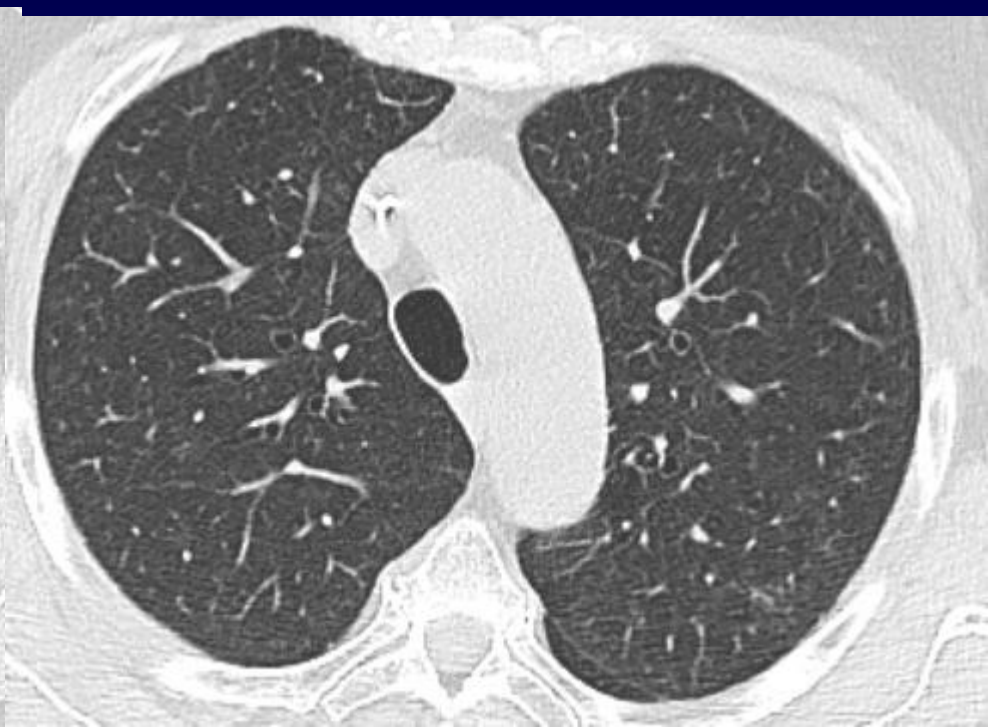

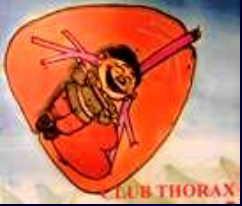

PID au PERTUZUMAB

- « PERJETA » pas encore commercialisé
- C'est un AC monoclonal utilisé dans les cancers du sein HER2+

FORMES AGRESSIVES (15 A 20 % des cas)

En association avec trastuzumab (herceptin)